

РЕЗУЛЬТАТ ИССЛЕДОВАНИЯ № 000007693 от 11.02.2022

Пациент: Аквиан Сонг Барселона 164761 *,
НЬЮФАУНДЛЕНД, 22.04.2021, Female
Владелец: Новикова Ксения Леонидовна
Контактная информация: пгт. Бобровский, ул
Красноармейская, 18, корпус а; тел. +7(922)2017785;
pkseiniar@mail.ru
Назначил: Лопуцкий Максим Викторович, Доктор
общего профиля
Исследование провел: Лопуцкий Максим Викторович,
Доктор общего профиля

Рентгеновский снимок DR

Рентгеновский снимок Костно-суставной аппарат

Проекция:	прямая, боковая
Качество снимка:	удовлетворительное
Упитанность:	средняя
Целостность:	не нарушена
Развитие:	соотв-ет породе и возрасту(патологии не выявлено)
Заключение::	Без признаков рентген патологий , соответствует породе и возрасту .

2.jpg: рг (11.02.2022 21:37:43)



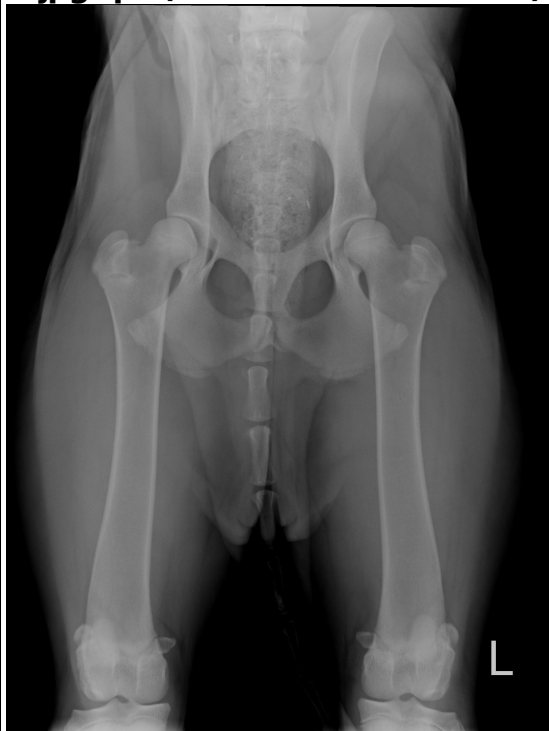

3.jpg: pr (11.02.2022 21:37:47)



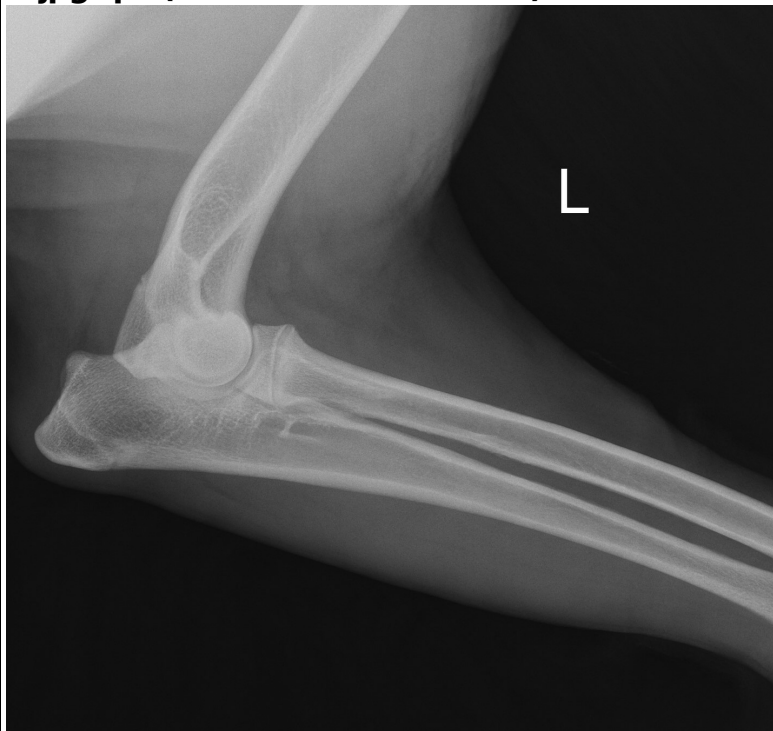

4.jpg: pr (11.02.2022 21:37:51)



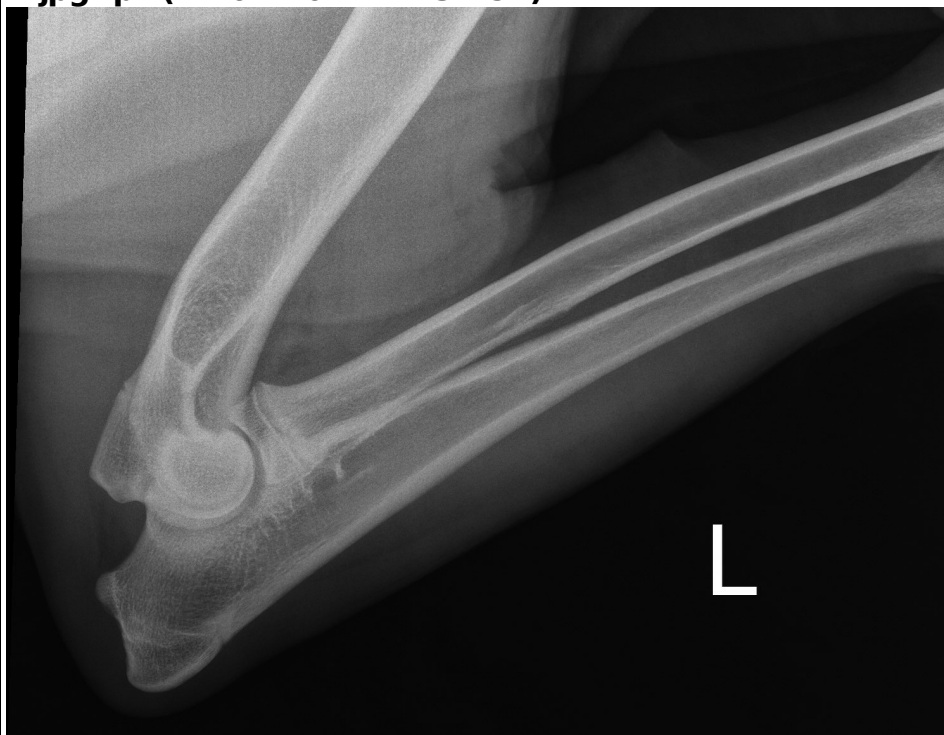

5.jpg: pr (11.02.2022 21:37:56)



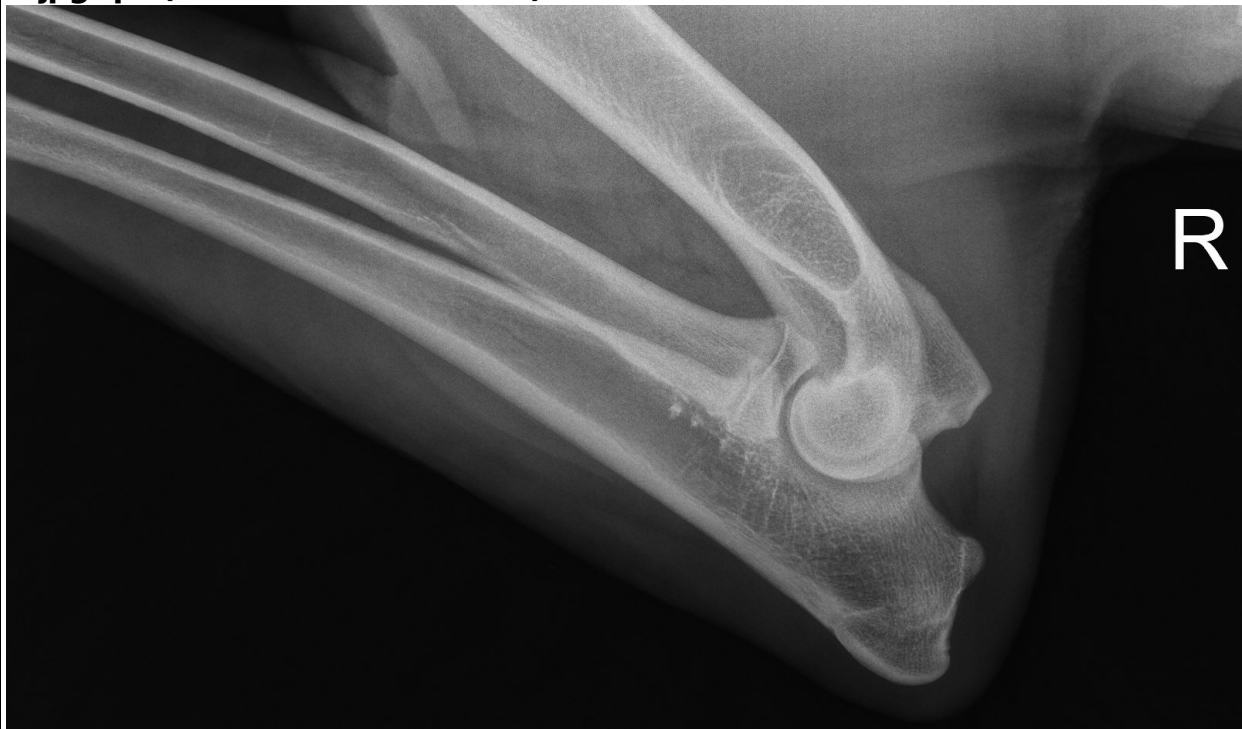

6.jpg: pr (11.02.2022 21:37:59)



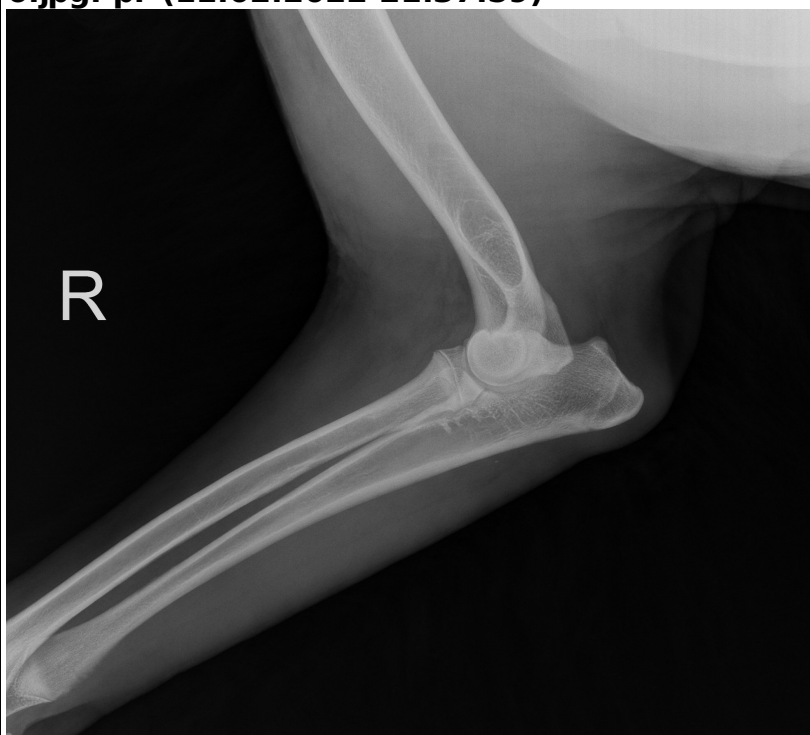

Результат получен: 11.02.2022